

Ilustre Colegio Oficial de Dentistas de Granada

Tratamiento sagital ortodóncico con ayuda de TADS



14 de marzo de 2026

Horario: De 9:00 a 13:30h

Precio: 40€

María Dolores Campoy Ferrer

- Licenciada en Odontología, Universidad de Murcia 2004.
- Master de especialización en Ortodoncia. Universidad de Valencia (2004-2007)
- Doctora en Odontología. Universidad de Murcia 2008.
- Premio extraordinario de Doctorado en Odontología 2009.
- Profesora asociada Universidad de Murcia. Curso 2010/2011.
- Profesora colaboradora en Master de ortodoncia de la Universidad de Murcia de 2008 a 2014.
- Publicación de artículos en Ortodoncia Española, International Orthodontics, Angle y American Journal of Orthodontics and Dentofacial Orthopedic.
- Directora de Tesis Doctorales.
- Miembro Diplomado de la Sociedad Española de Ortodoncia (SEDO)
- Miembro de la Asociación Española de Especialistas en Ortodoncia (AESOR)
- European Board of orthodontics (EBO).
- Práctica exclusiva en Ortodoncia en Murcia.



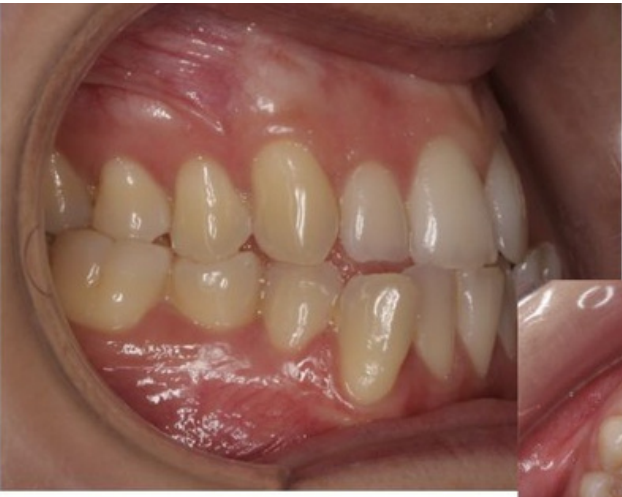

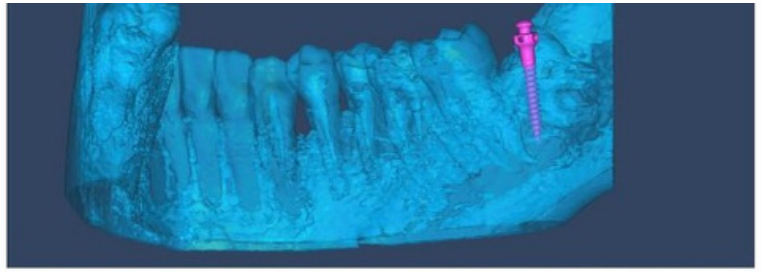

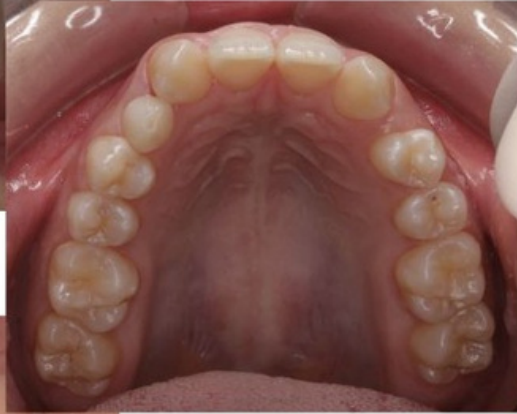

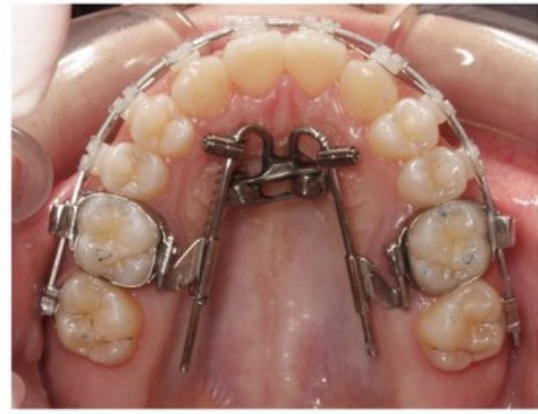

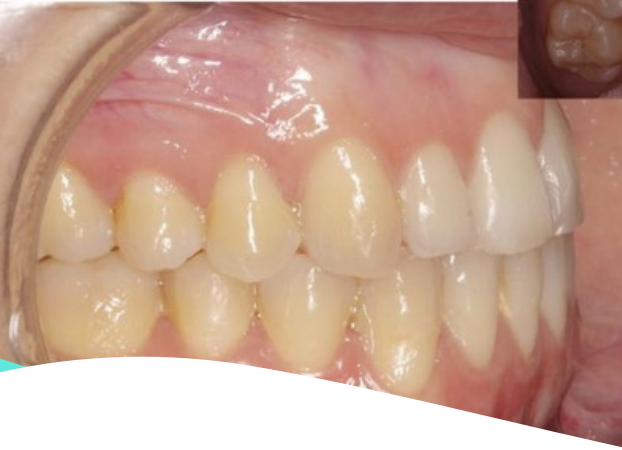

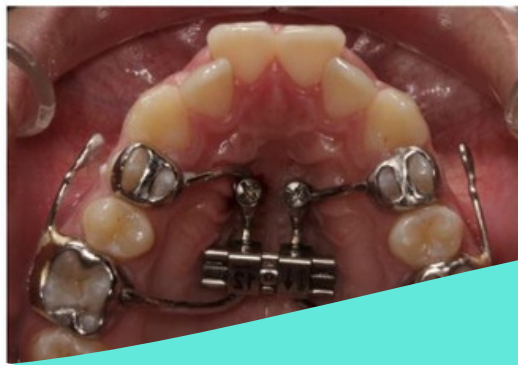

Puesta al día en anclaje esquelético: ¿Qué somos capaces de hacer? ¿Dónde están los límites?

El anclaje esquelético es una gran herramienta que nos ayuda a simplificar y aumentar la predictibilidad de nuestros tratamientos, pero es importante la mecánica para poder ofrecer los mejores resultados y anticipar los efectos secundarios que también produce.

El curso se centrará en cómo aplicar clínicamente las mecánicas de distalización y mesialización con anclaje esquelético analizando casos clínicos desde el punto de vista del diagnóstico, la planificación del anclaje esquelético y la ejecución del tratamiento.

Por último habrá un apartado final de desafíos clínicos abordados con anclaje esquelético.

PROGRAMA

- ✓ **Primera sesión:**
Anclaje esquelético en el plano sagital. Distalización maxilar y mandibular para el manejo de clases II y clases III
- ✓ **Descanso**
- ✓ **Segunda sesión:**
Mesialización con anclaje esquelético. Cómo, dónde y por qué hacerla. ¿Dónde están los límites con el anclaje esquelético?. Desafíos clínicos.